*Під час пірнання хлопець вдарився головою об дно озера. При огляді виявляється різка **болючість шиї, слабкість у верхніх кінцівках**, повертання голови здійснити не може. Які кістки можуть бути пошкоджені?

- 

- 

- A. Шийні хребці
 - B. Лобна кістка
 - C. Під'язикова кістка
 - D. Лопатка
 - E. Ключиця

Відповідь. А.Шийні хребці



*У пораненого кровотеча із гілок **сонної артерії**. Для тимчасового припинення кровотечі, сонну артерію треба притиснути до горбика поперечного **відростка шийного хребця** . Якого саме?





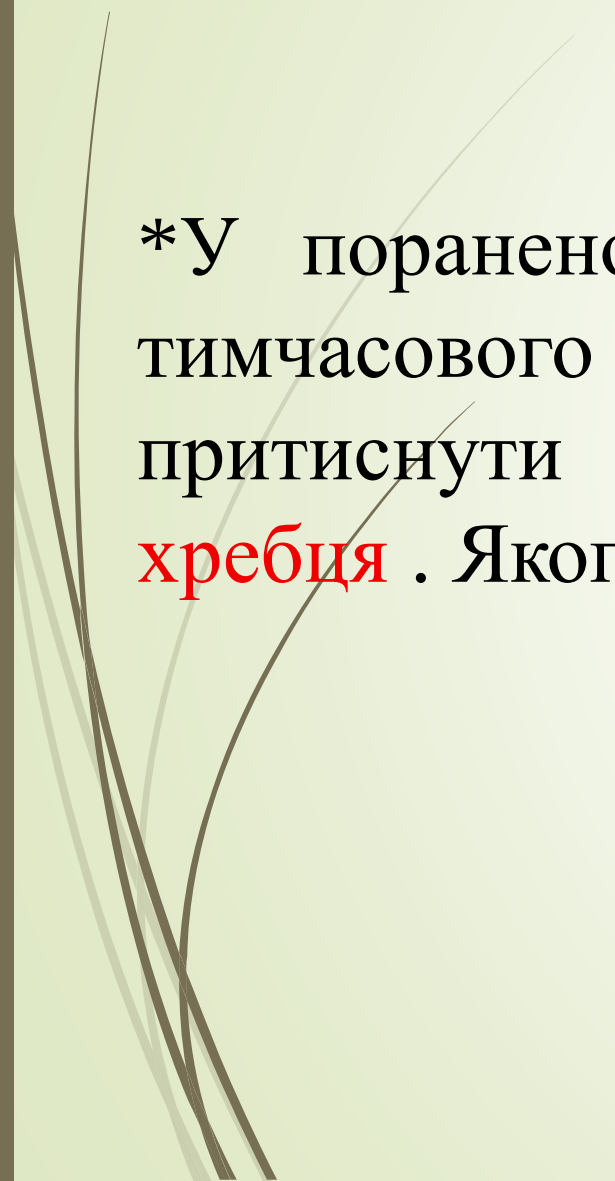

A. II

B. V

C. IV

D. III

E. VI

Відповідь E.VI



Для встановлення границі між шийним та грудними відділами хребта, лікар повинен пальпаторно знайти відросток **VII шийного хребця**. Що це за відросток?

- 

- 

- A. Соскоподібний
 - B. Поперечний
 - C. Верхній суглобовий
 - D. Нижній суглобовий
 - E. Остистий



Відповідь Е.Остистий



*У травмованого кровотеча з рани в ділянці голови. В якому місці слід **притиснути сонну артерію** для тимчасової зупинки кровотечі?



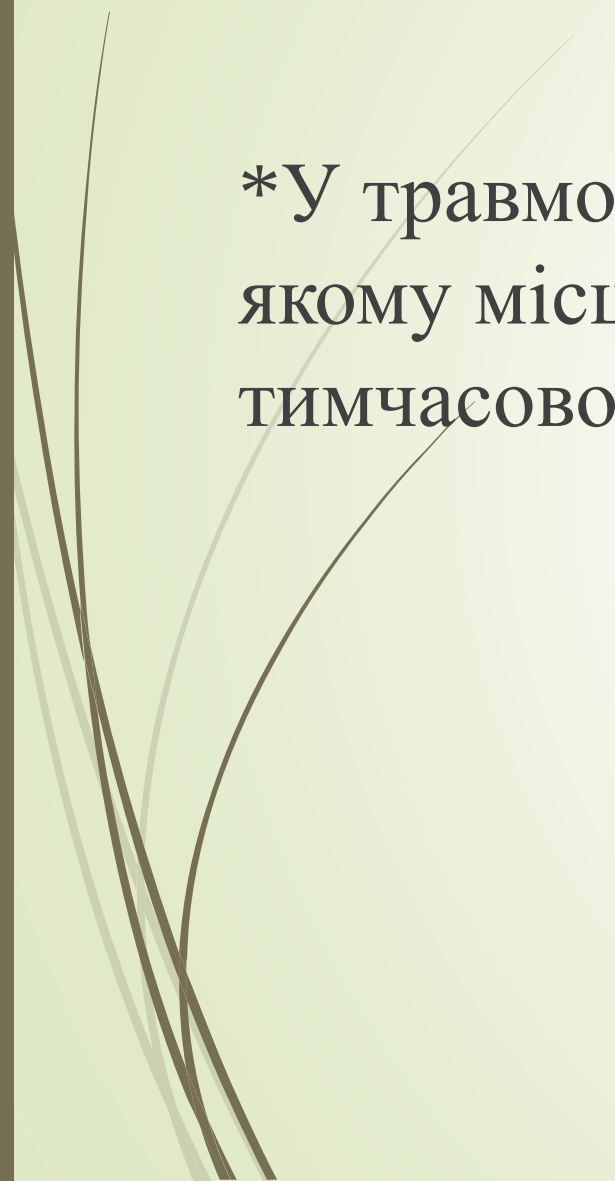

- A. До переднього горбка на поперечному відростку 6-го шийного хребця.
- B. До хребта у верхній частині шиї.
- C. До переднього горбка на поперечному відростку 4-го шийного хребця.
- D. До переднього горбка на поперечному відростку 5-го шийного хребця.
- E. До переднього горбка на поперечному відростку 7-го шийного хребця.



Відповідь А. До переднього горбка на поперечному відростку 6-го шийного хребця.



Дівчина під час виконання гімнастичних вправ, глибоко присівши, вдарилася об тверду поверхню **областю крижі**. Наступного дня вона стала відчувати різкий біль у місці удару, особливо при спробі сісти та ходінні. При огляді крижової області під шкірою у її нижній третині лікарем виявлений кровопідтік. Які кістки можуть бути пошкоджені?



А.Куприкова кістка

В.Стегнова кістка

С.Лобкова кістка

Д.Сіднична кістка

С.Грудина





Відповідь. А.Куприкова кістка



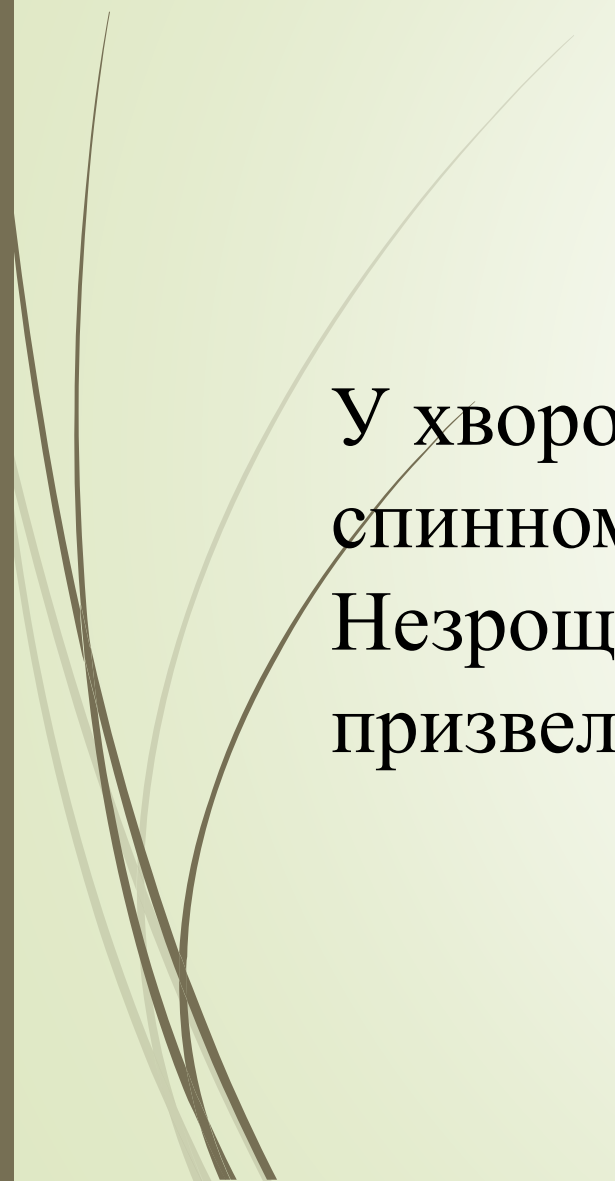

У хворої дитини 10-ти років визначається
спинномозкова **грижа ділянці XII грудного хребця**.
Незрошення (щілина) якої анатомічної структури
призвело до випинання спинного мозку?



A.Тіла хребця

В.Міжхребетного диска

С.Суглобових відростків

Д.Остистих відростків

Е.Дуги хребця



Відповідь Е.Дуги хребця

